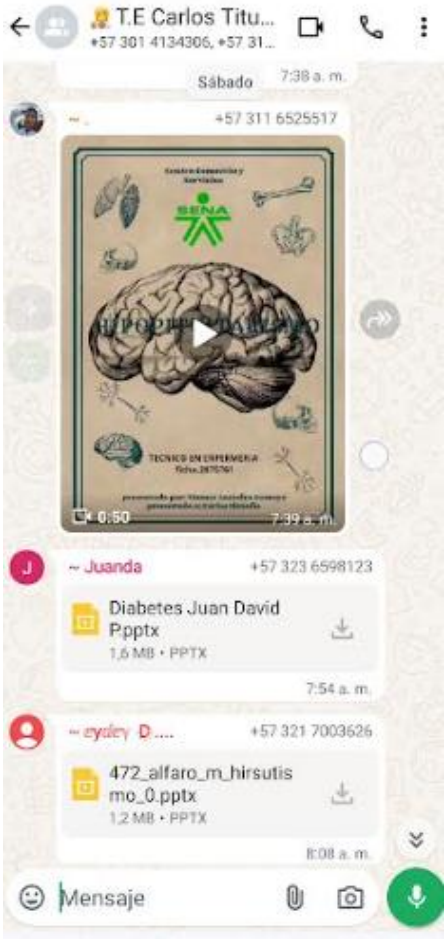
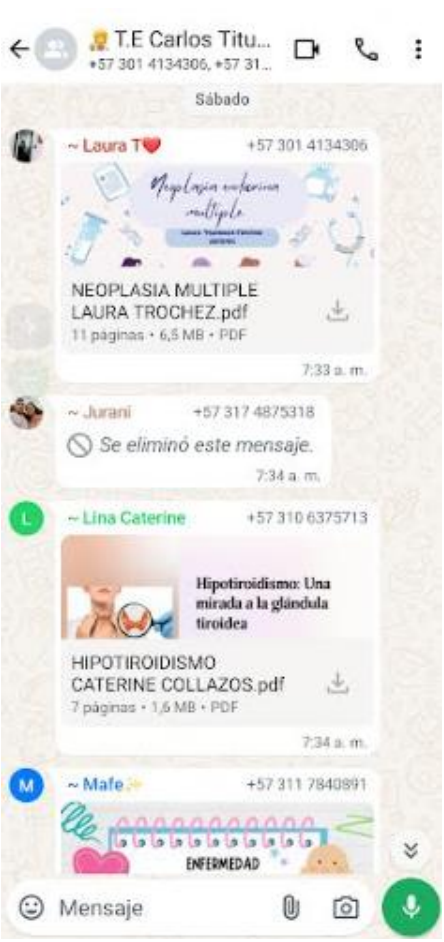
**3. Taller y evidencias de trabajo en plataforma u otro medio JULIO 2024**





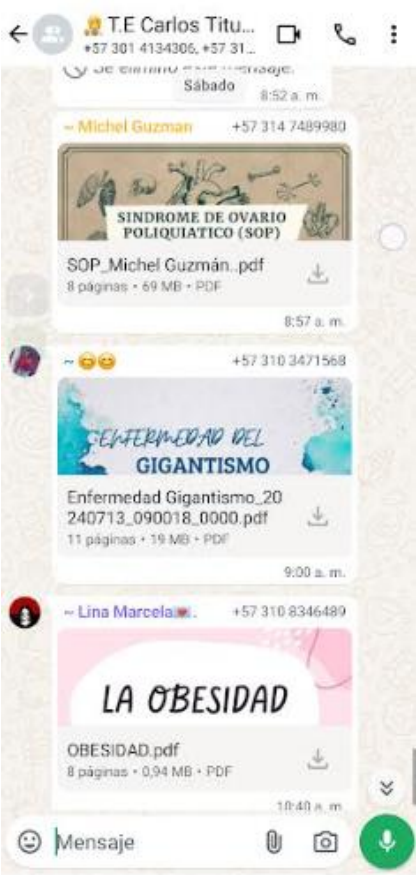


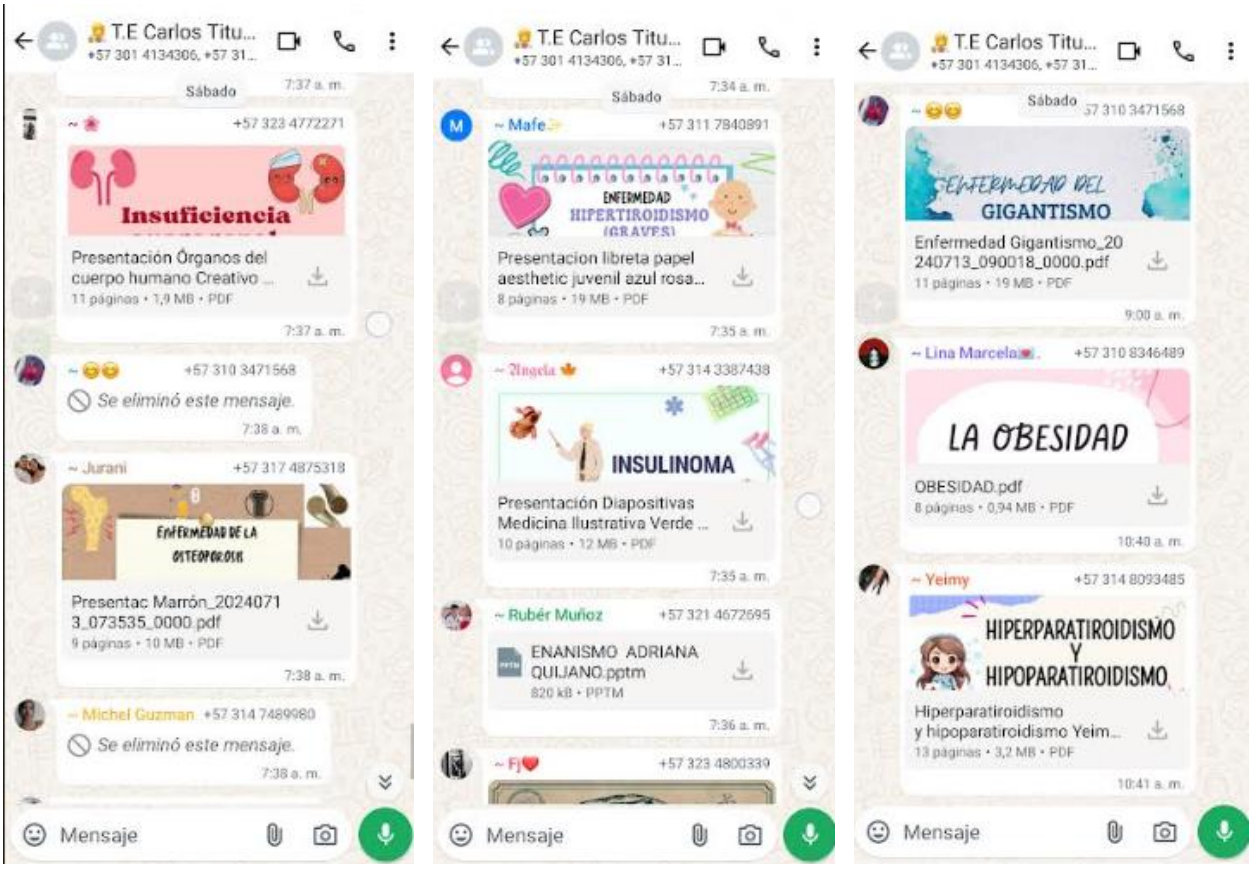


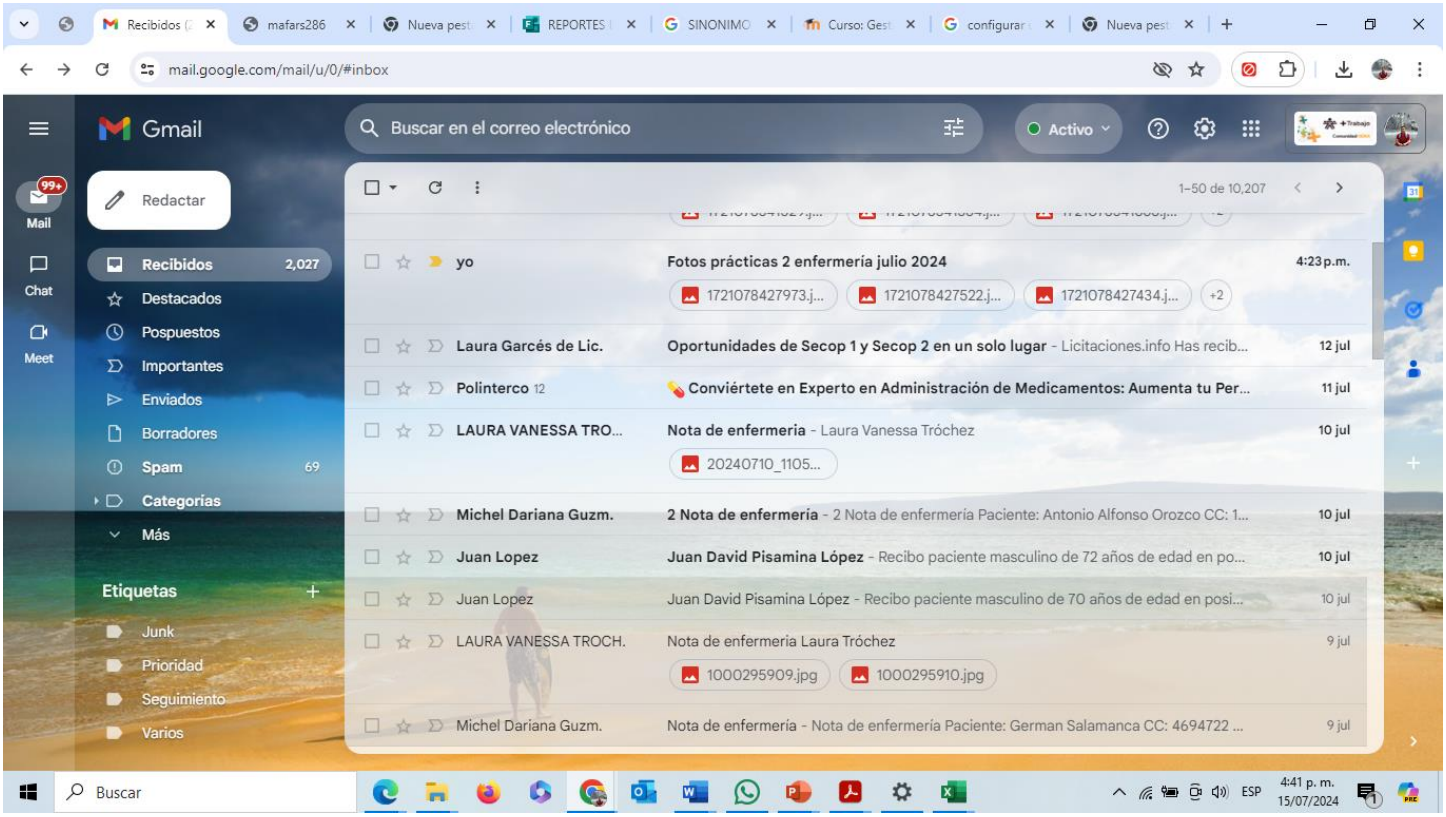


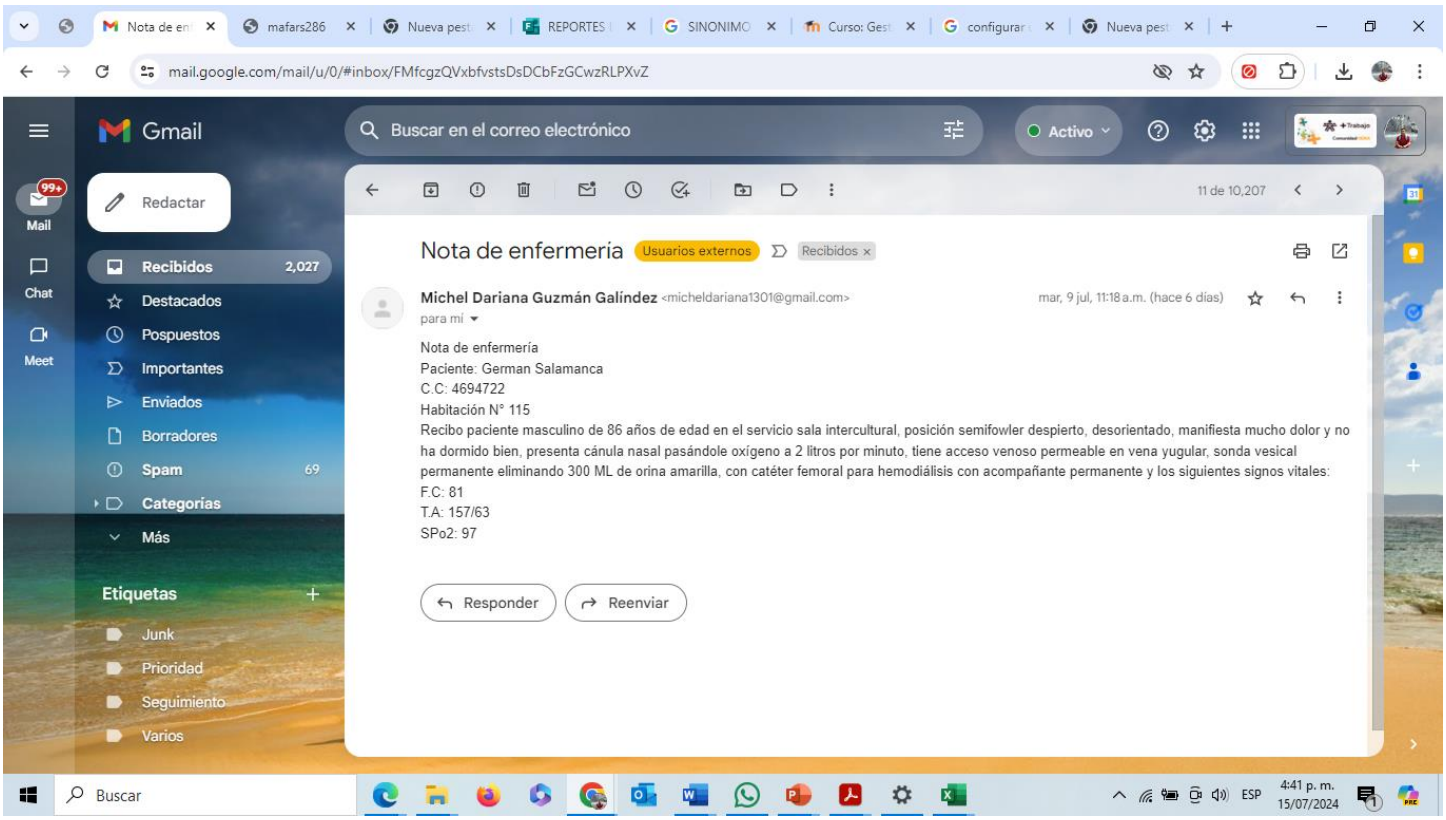


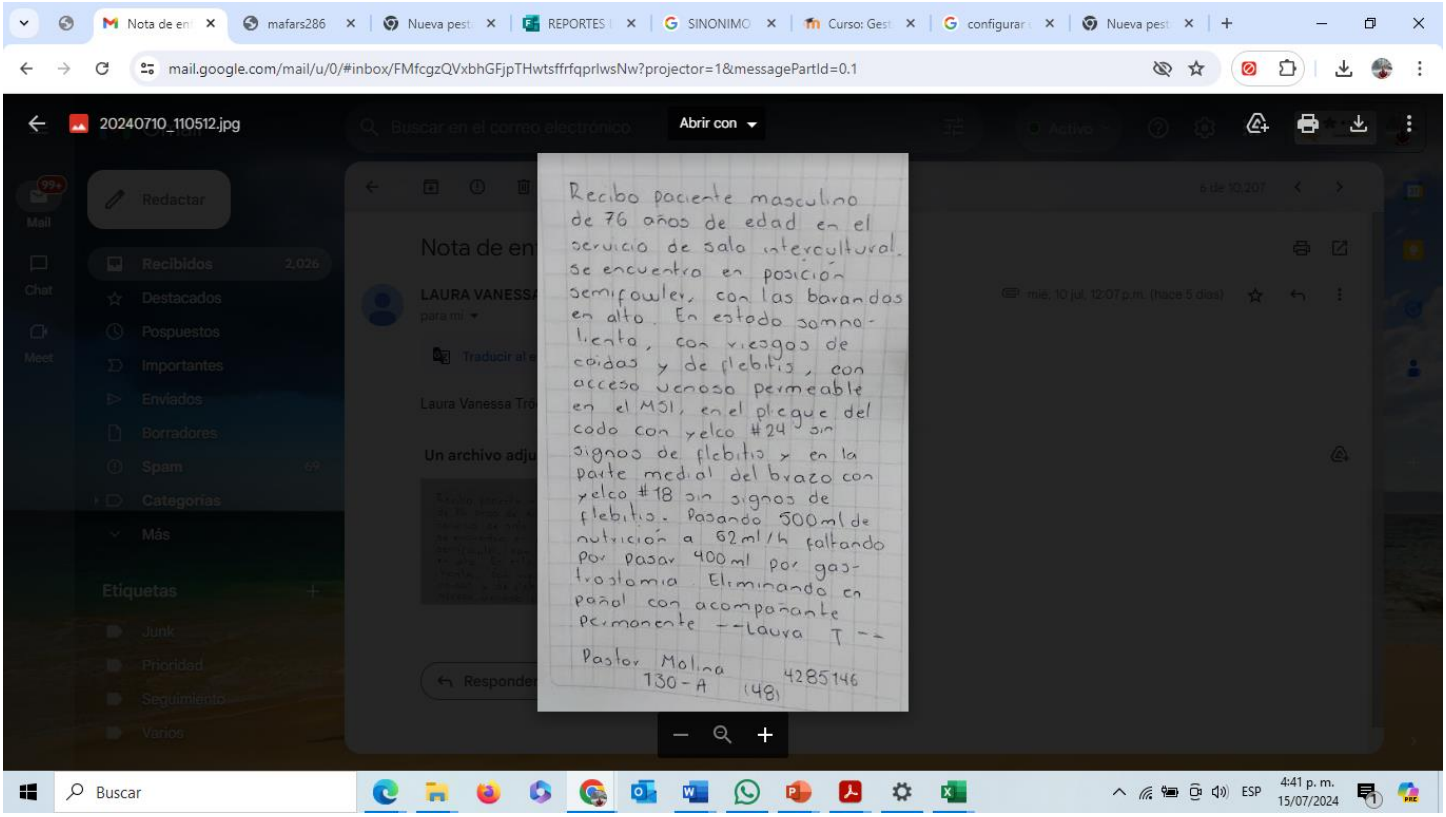



T.E Carlos Titu...
+57 301 4134306, +57 31...
Sábado
~ +57 323 4772271
Insuficiencia
Presentación Órganos del cuerpo humano Creativo ...
11 páginas • 1,9 MB • PDF
7:37 a. m.
~ +57 310 3471568
Se eliminó este mensaje.
7:38 a. m.
~ Jurani +57 317 4875318
ENFERMEDAD DE LA OSTEOPOROSIS
Presentac Marrón_20240713_073535_0000.pdf
9 páginas • 10 MB • PDF
7:38 a. m.
~ Michel Guzman +57 314 7489980
Se eliminó este mensaje.
7:38 a. m.
Mensaje
T.E Carlos Titu...
+57 301 4134306, +57 31...
Sábado
~ Mafe +57 311 7840891
ENFERMEDAD HIPERTIROIDISMO (GRAVES)
Presentacion libreta papel aesthetic juvenil azul rosa...
8 páginas • 19 MB • PDF
7:35 a. m.
~ Angela +57 314 3387438
INSULINOMA
Presentación Diapositivas Medicina Ilustrativa Verde ...
10 páginas • 12 MB • PDF
7:35 a. m.
~ Rubér Muñoz +57 321 4672695
ENANISMO ADRIANA QUIJANO.pptm
820 kB • PPTM
7:36 a. m.
~ Fj +57 323 4800339
Mensaje
T.E Carlos Titu...
+57 301 4134306, +57 31...
Sábado
~ +57 310 3471568
ENFERMEDAD DEL GIGANTISMO
Enfermedad Gigantismo_20240713_090018_0000.pdf
11 páginas • 19 MB • PDF
9:00 a. m.
~ Lina Marcela +57 310 8346489
LA OBESIDAD
OBESIDAD.pdf
8 páginas • 0,94 MB • PDF
10:40 a. m.
~ Yeimy +57 314 8093485
HIPERPARATIROIDISMO Y HIPOPARATIROIDISMO
Hiperparatiroidismo y hipoparatiroidismo Yeim...
13 páginas • 3,2 MB • PDF
10:41 a. m.
Mensaje


mail.google.com/mail/u/0/#inbox
Gmail
Buscar en el correo electrónico
Activo
Redactar
Recibidos 2,027
Destacados
Pospuestos
Importantes
Enviados
Borradores
Spam 69
Categorías
Más
Etiquetas
Junk
Prioridad
Seguimiento
Varios
1–50 de 10,207
yo Fotos prácticas 2 enfermería julio 2024 4:23 p.m.
Laura Garcés de Lic. Oportunidades de Secop 1 y Secop 2 en un solo lugar - Licitaciones.info Has recib... 12 jul
Polinterco 12 Conviértete en Experto en Administración de Medicamentos: Aumenta tu Per... 11 jul
LAURA VANESSA TRO... Nota de enfermeria - Laura Vanessa Tróchez 10 jul
Michel Dariana Guzm. 2 Nota de enfermeria - 2 Nota de enfermería Paciente: Antonio Alfonso Orozco CC: 1... 10 jul
Juan Lopez Juan David Pisamina López - Recibo paciente masculino de 72 años de edad en po... 10 jul
Juan Lopez Juan David Pisamina López - Recibo paciente masculino de 70 años de edad en posi... 10 jul
LAURA VANESSA TROCH. Nota de enfermeria Laura Tróchez 9 jul
Michel Dariana Guzm. Nota de enfermería - Nota de enfermería Paciente: German Salamanca CC: 4694722 ... 9 jul
Buscar
ESP
4:41 p. m.
15/07/2024


mail.google.com/mail/u/0/#inbox/FMfcgzQVxbfvstsDsDCbFzGCwzRLPXvZ
Gmail
Buscar en el correo electrónico
Activo
Redactar
Recibidos 2,027
Destacados
Pospuestos
Importantes
Enviados
Borradores
Spam 69
Categorías
Más
Etiquetas
Junk
Prioridad
Seguimiento
Varios
11 de 10,207
Nota de enfermería
Usuarios externos
Recibidos
Michel Dariana Guzmán Galíndez <micheldariana1301@gmail.com>
mar, 9 jul, 11:18 a.m. (hace 6 días)
para mí
Nota de enfermería
Paciente: German Salamanca
C.C: 4694722
Habitación N° 115
Recibo paciente masculino de 86 años de edad en el servicio sala intercultural, posición semifowler despierto, desorientado, manifiesta mucho dolor y no ha dormido bien, presenta cánula nasal pasándole oxígeno a 2 litros por minuto, tiene acceso venoso permeable en vena yugular, sonda vesical permanente eliminando 300 ML de orina amarilla, con catéter femoral para hemodiálisis con acompañante permanente y los siguientes signos vitales:
F.C: 81
T.A: 157/63
SPo2: 97
Responder
Reenviar
Buscar
ESP
4:41 p. m.
15/07/2024


mail.google.com/mail/u/0/#inbox/FMfcgzQVxbhGFjpTHwtsffrfqprlwsNw?projector=1&messagePartId=0.1
20240710_110512.jpg
Abrir con
Recibo paciente masculino de 76 años de edad en el servicio de sala intercultural. se encuentra en posición semifowler, con las barandas en alto. En estado somnoliento, con riesgos de caídas y de flebitis, con acceso venoso permeable en el MSI, en el pliegue del codo con yelco #24 sin signos de flebitis y en la parte medial del brazo con yelco #18 sin signos de flebitis. Pasando 500ml de nutrición a 62ml/h faltando por pasar 400ml por gastrostomia. Eliminando en pañal con acompañante permanente --Laura T--
Pastor Molina
130-A (48) 4285146
Buscar
ESP
4:41 p. m.
15/07/2024